

Antecedentes

Se presenta un caso de lesión vaginal poco frecuente, recientemente descrita en la literatura: **queratosis seborreica-like asociada a HPV 42 (bajo riesgo)**.

Métodos

Estudio descriptivo basado en un caso clínico con evaluación anatomopatológica y biología molecular. La complejidad del caso requirió revisión bibliográfica exhaustiva y consultas interhospitalarias de anatomía patológica.

Resultados

Mujer de 53 años en seguimiento por LSIL y HPV-AR no 16/18, **con lesión exofítica condilomatosa de 2,5cm en fondo de saco vaginal y cervical de años de evolución**, catalogada como condiloma acuminado.

Dada la persistencia de la lesión se realizó una nueva biopsia que sugirió VaIN2 (p16 positivo en bloque). Se realiza exéresis de la misma con hallazgo de **lesión intraepitelial escamosa verruciforme acantósica, HPV-independiente, p53 wild-type y HPV 42 positivo (bajo riesgo)**. La morfología recordaba a lesiones VaVIN vulvares, no descritas en vagina.

La revisión interhospitalaria concluyó que se trataba de una lesión intraepitelial escamosa con **displasia no gradable y maduración escamosa alterada**, compatible con la entidad queratosis seborreica-like descrita en vagina/cérvix.

La inmunotinción para p16 fue clave, dado su patrón parcheado, que había inducido inicialmente a un diagnóstico erróneo de VaIN2. Posteriormente, una nueva biopsia cervical mostró hallazgos similares.



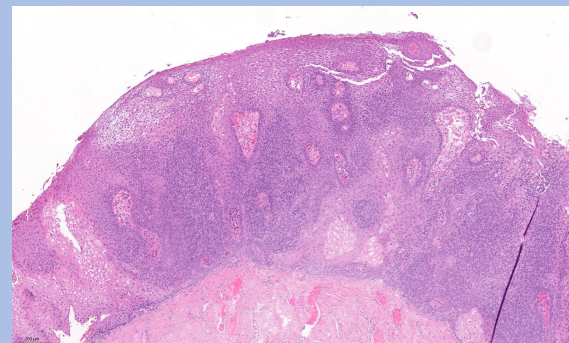

HE: mucosa vaginal con marcada acantosis, paraqueratosis y presencia de áreas basaloides mezcladas con otras con maduración de la celularidad escamosa.



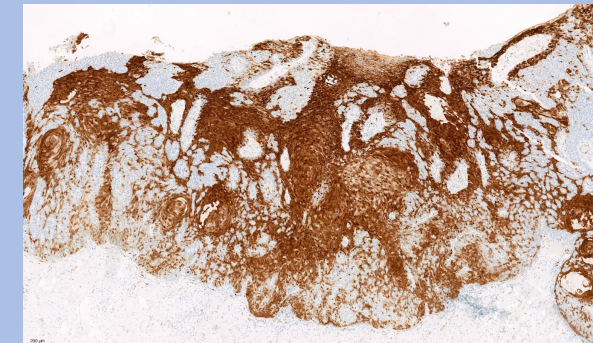

P16: patrón de expresión en mosaico

Conclusiones

El caso corresponde a **una lesión queratosis seborreica-like asociada a HPV 42**, entidad rara pero recientemente reconocida.

- El genotipado viral y la inmunohistoquímica para p16 son esenciales para el diagnóstico diferencial.
- Aunque el HPV 42 es de bajo riesgo, algunos casos se han vinculado a **lesiones de alto grado o adenocarcinoma**, por lo que se recomienda seguimiento clínico estrecho.