

USO DE PLASMA RICO EN PLAQUETAS EN EL MANEJO DE LIQUEN ESCLEROSO VULVAR EN UN VARÓN TRANS.

Arego Céspedes, C. Moliner Sánchez, A. Bonet García, M. Butova Budovskaia, V. Martínez Ródenas, C. Serrano Fernández, JA.
Hospital General Universitario de Castellón.

Objetivos:

El liquen escleroso vulvar es una entidad inflamatoria crónica, caracterizada por hipopigmentación y atrofia cutánea. Su sintomatología repercute en la esfera sexual y psicológica de los pacientes. Este caso destaca la importancia de considerar terapias innovadoras como el plasma rico en plaquetas (PRP) en el liquen escleroso y la necesidad de enfoques inclusivos en salud para población trans.

Material y métodos:

Se expone caso clínico de un **hombre transexual de 36 años**, en seguimiento por **liquen escleroso vulvar**. Consulta por lesión blanquecina y prurito vulvar.

Resultados:

Al diagnóstico, vulvoscopia objetiva imágenes especulares en introito y ambos labios menores acetoblancas. Se toma biopsia que informa de Liquen Escleroso Vulvar. (*Imagen 1*)

Se inicia tratamiento con **corticoide tópico de alta potencia** (clobetasol 0.05%) con escasa mejoría a pesar de buena adherencia al tratamiento durante 12 semanas y mantenimiento.

Se objetiva al año de tratamiento gran placa blanquecina en alas de mariposa que afecta a labios mayores y menores. Fusión y borramiento del área subclitoridea. Borramiento de surco interlabial. Atrofia y adelgazamiento de fosita navicular. (*Imagen 2*)

Se propone **tratamiento con PRP** al objetivarse rápida progresión de la enfermedad, tras descartar otras causas de refractariedad.

Hasta el momento se ha tratado en 4 sesiones de PRP, con **mejoría clínica y sintomática significativa**, observando una mejoría en las imágenes vulvoscópicas. (*Imagen 3*)



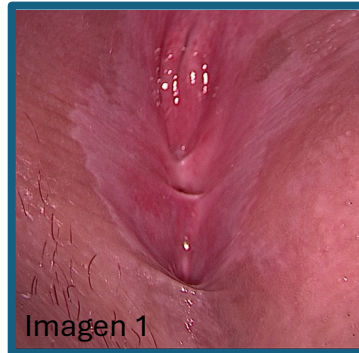

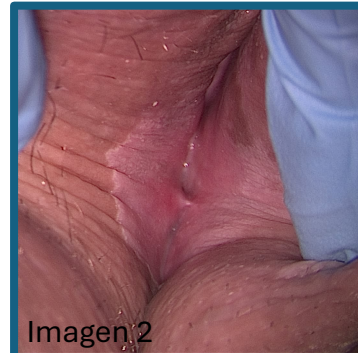

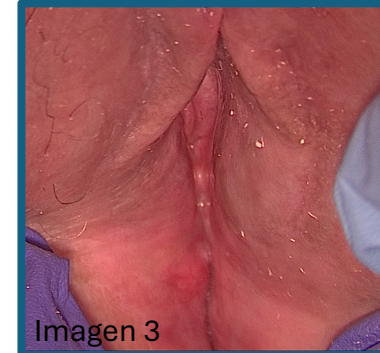

Conclusiones:

El liquen escleroso vulvar puede presentarse en **personas trans masculinas**, por lo que debe considerarse como diagnóstico diferencial.

El tratamiento con PRP puede representar una **alternativa terapéutica segura y eficaz** en casos seleccionados, especialmente cuando existe refractariedad o limitaciones con tratamientos convencionales.

Es necesario más evidencia y estudios controlados para establecer la eficacia, seguridad y protocolos estandarizados de PRP en liquen escleroso.

La atención adaptada a la diversidad de género es fundamental para el diagnóstico y manejo oportuno de condiciones dermatológicas y ginecológicas en pacientes transexuales.